



Ficha de Laudo



5077874

Atendimento	1.866.893	Prescrição	5077874	Data Entrada	18/02/2026 13:56:10
Paciente	Cecilia Maria Albergaria Silva			Telefone	988147464
Data Nascto	30/06/2020	Idade	5 anos e 7 meses	Sexo	F
Convênio	Casu			Data Entrega	20/02/2026
Médico Solic.	Alexandre Paci Galvao			Setor/Leito	Radiologia - 01
Tipo. Atend	Externo				

ESTUDO RADIOLÓGICO DA MÃO E PUNHO PARA IDADE ÓSSEA

Pelos padrões femininos do atlas de Greulich-Pyle a idade óssea encontra-se em torno de 3 anos e 6 meses.

OBS: Os dados aqui descritos devem ser analisados junto com o quadro clínico e laboratorial, além de outros exames de imagem prévios e/ou subsequentes. Somente o seu médico tem condições de interpretar corretamente o conjunto de todas essas informações.

Exame liberado por:


Alexandre Paci Galvão
CRM - 19336

Belo Horizonte - 18/02/2026 14:12:30



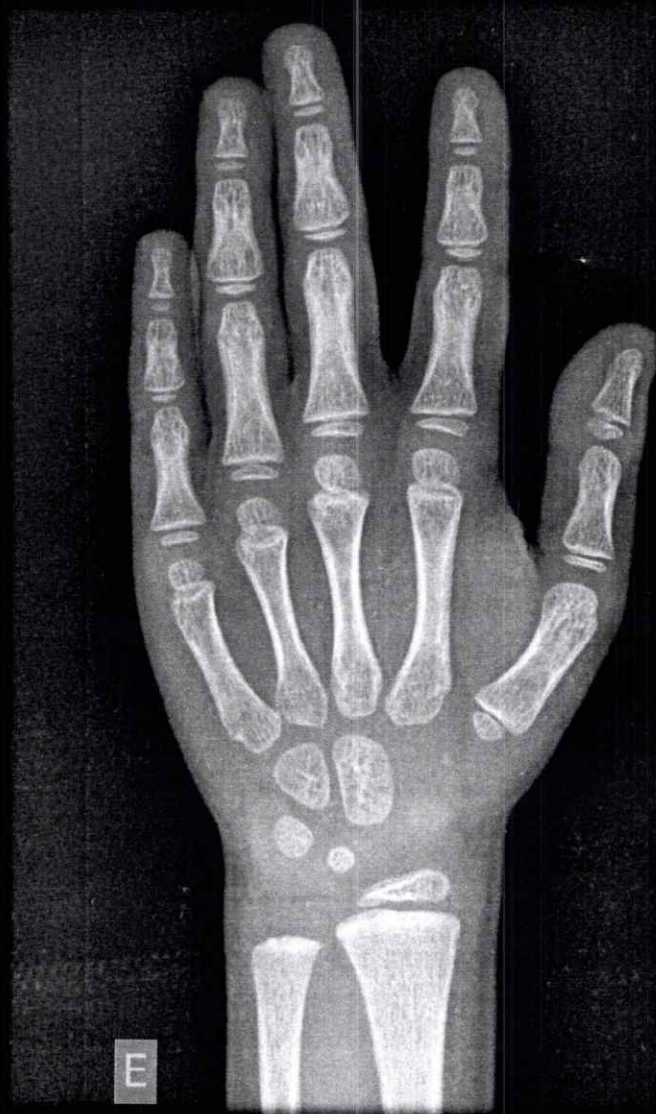

E